

症例 1 : 48歳 女性
術前口腔内写真

(臼歯部にインプラントを埋入)



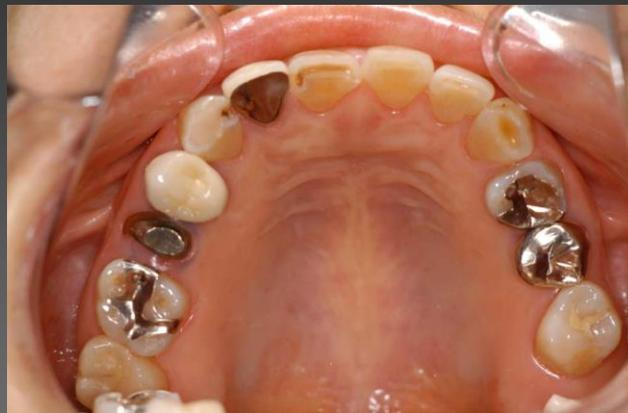

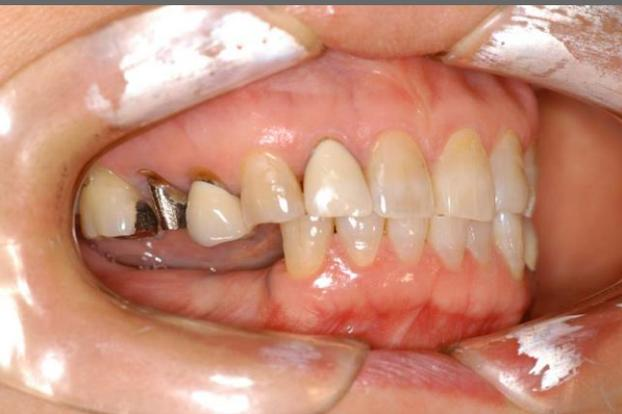

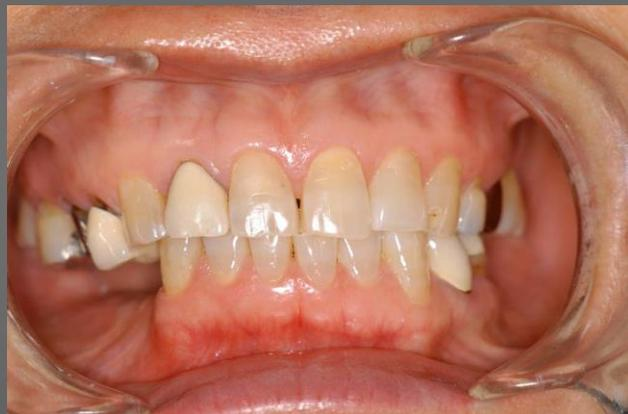

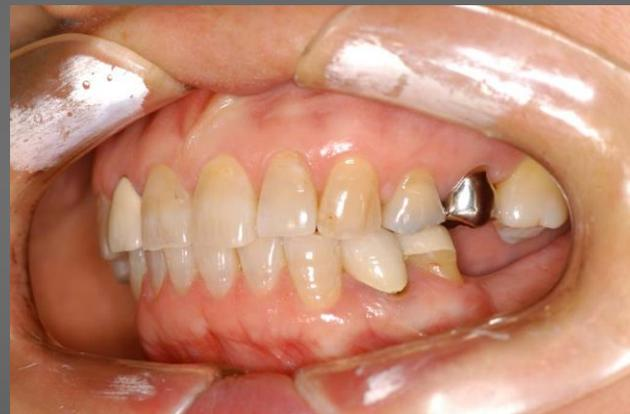

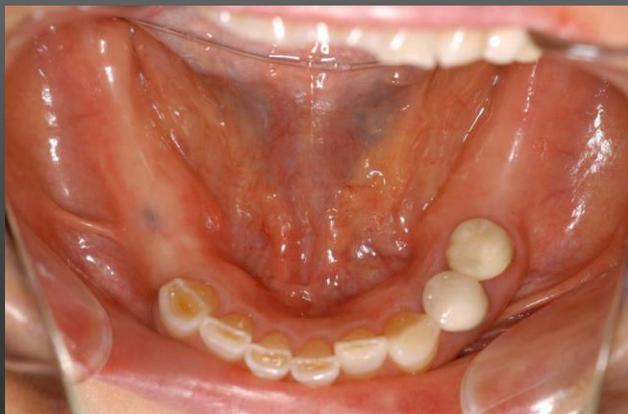

治療計画：インプラントの選択

1回法

テーパードスィスプラス
φ3.7mm×10mmL



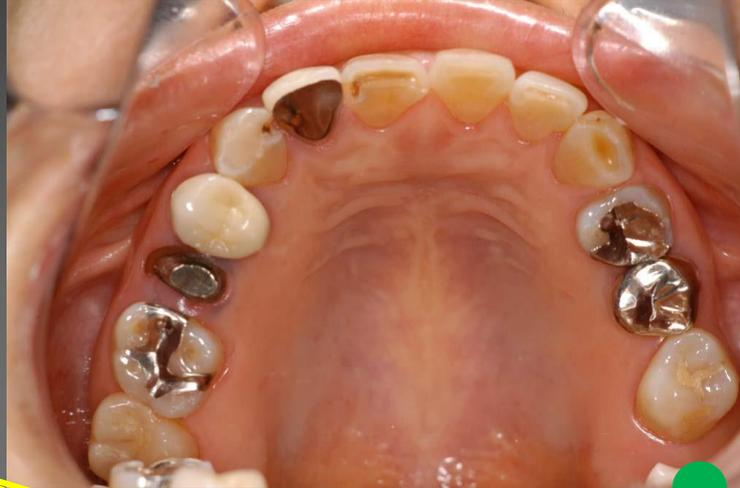

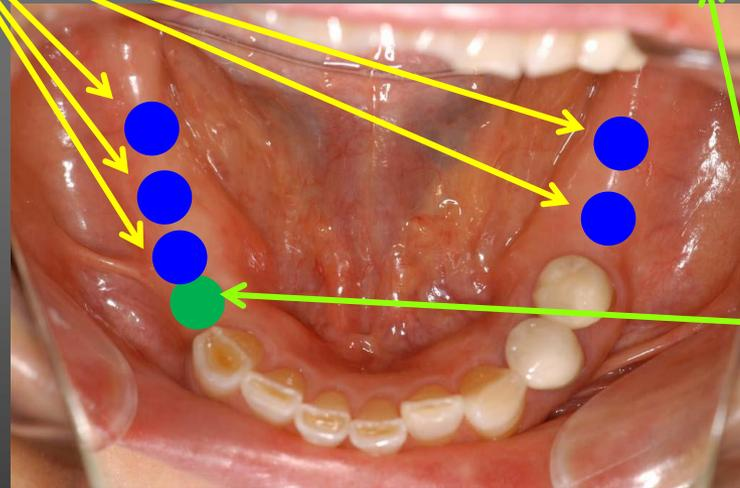

2回法

テーパードスクリューベント
φ3.7mm×10mmL

術後口腔内写真

<残存歯>

7	6	5	4	3	2	1		1	2	3	4	5	6	
						3	2	1		1	2	3	4	5



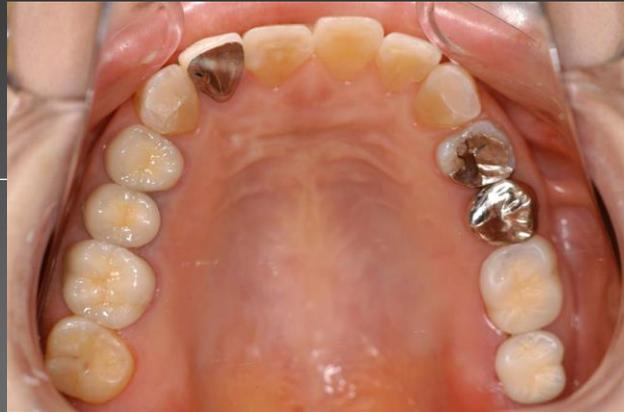

<インプラント>

								7		
								7	6	7



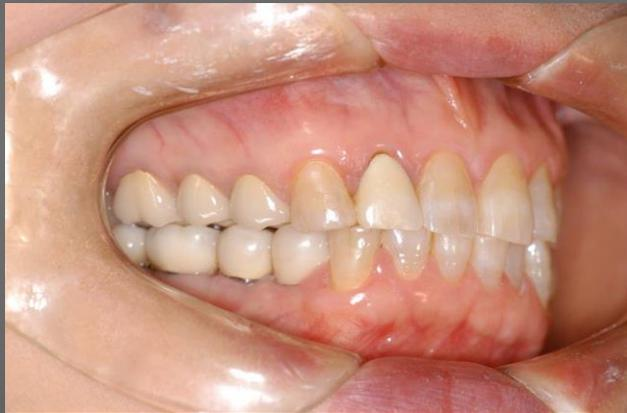

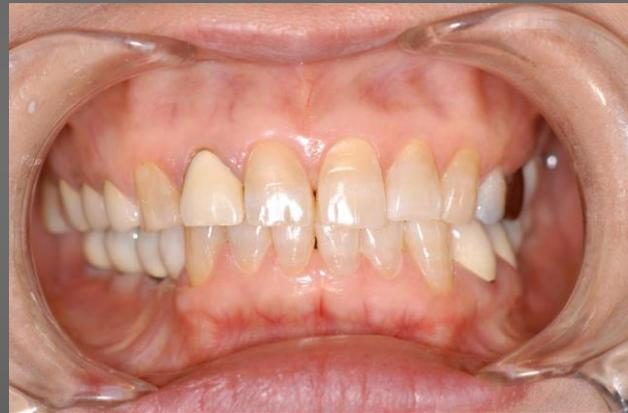

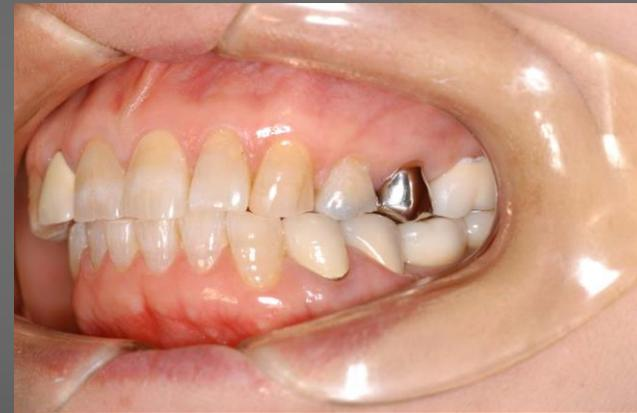

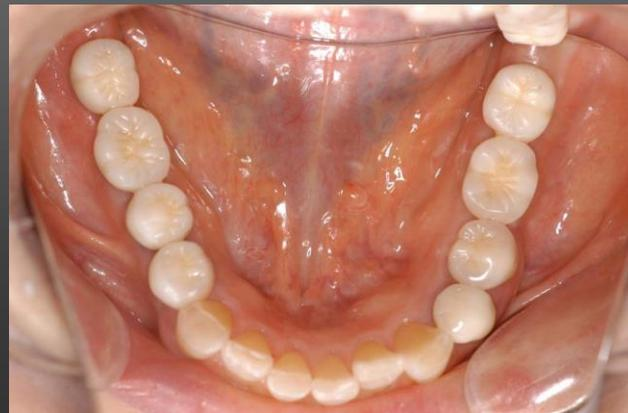

術前・術後パノラマレントゲン写真

