

症例 3 : 69歳 女性
術前口腔内写真

(前・臼歯部にインプラントを埋入)

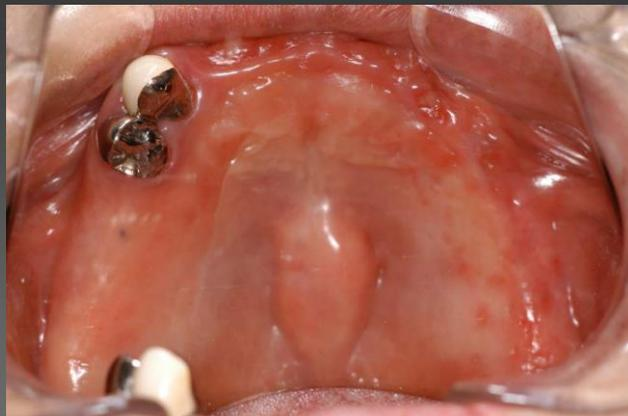

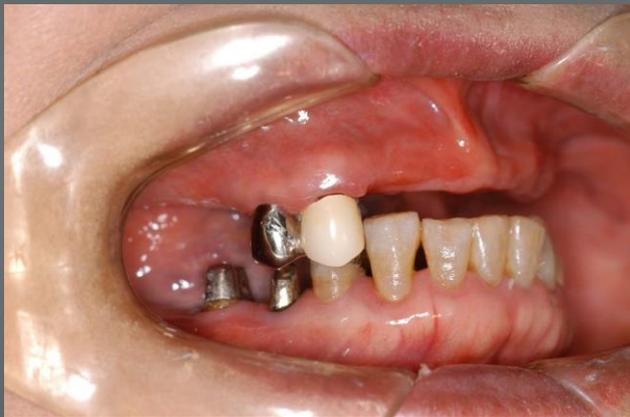

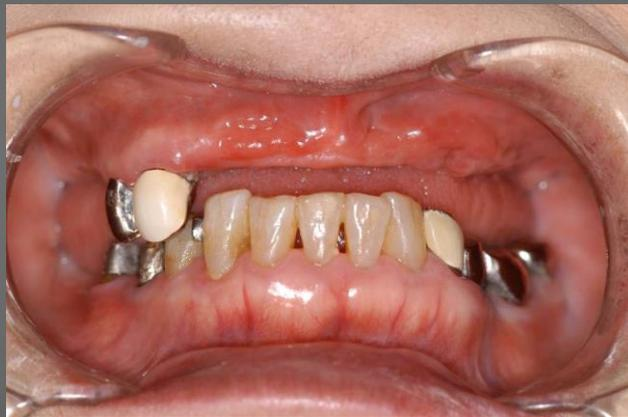

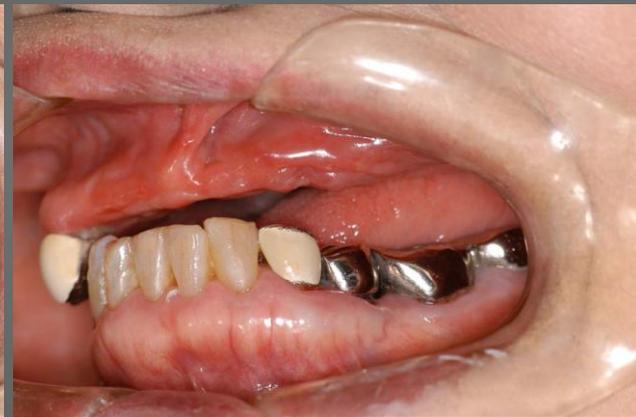

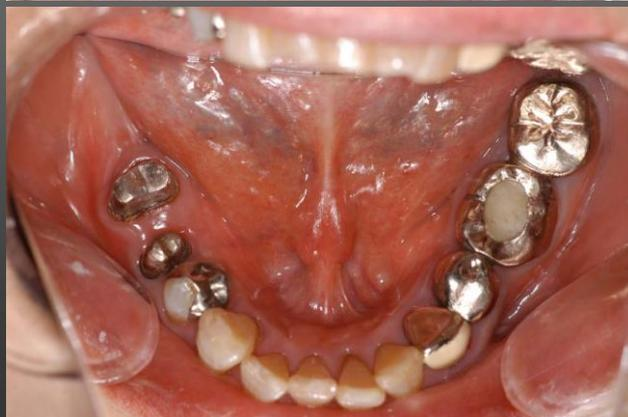

治療計画：インプラントの選択

2回法

テーパードスクリューベントMP-1

φ3.7mm×10mmL



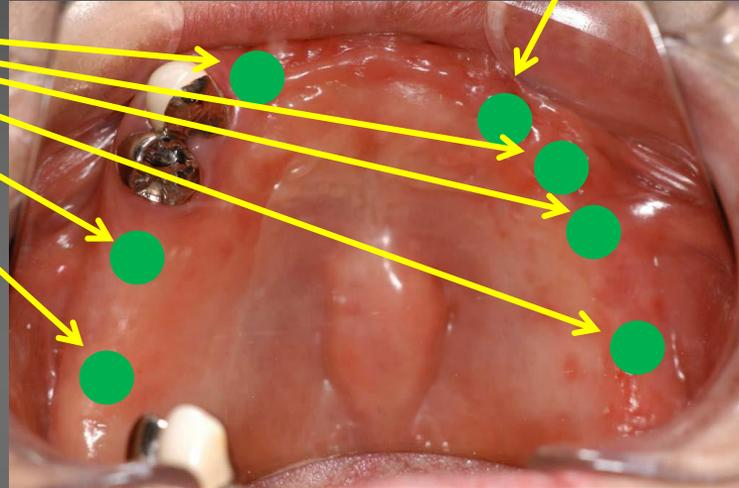

2回法

テーパードスクリューベントMP-1

φ3.7mm×11.5mmL



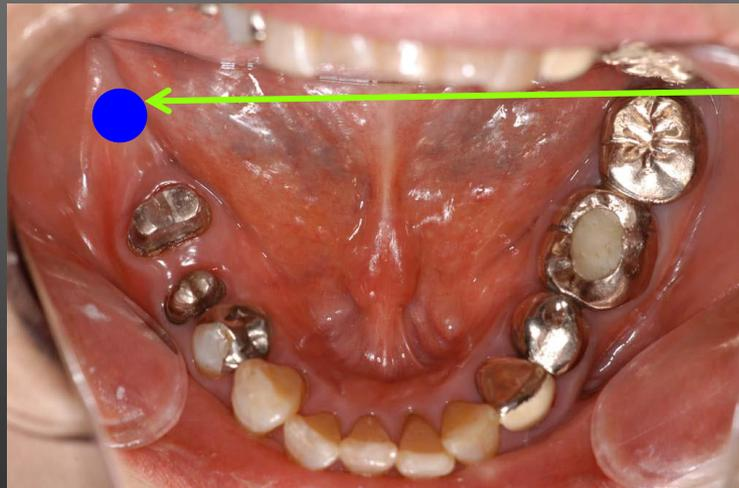

1回法

テーパードスイスフラス

φ3.7mm×10mmL

術後口腔内写真



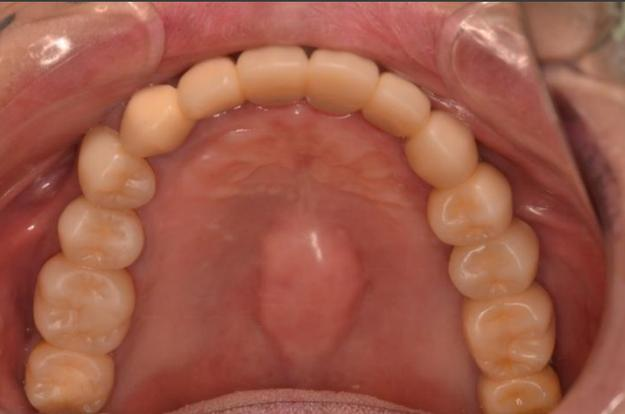

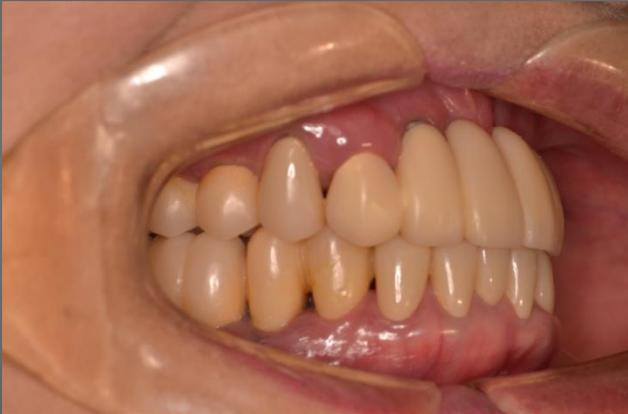

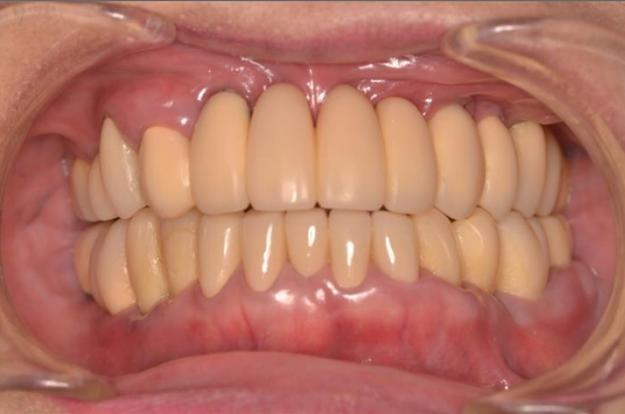

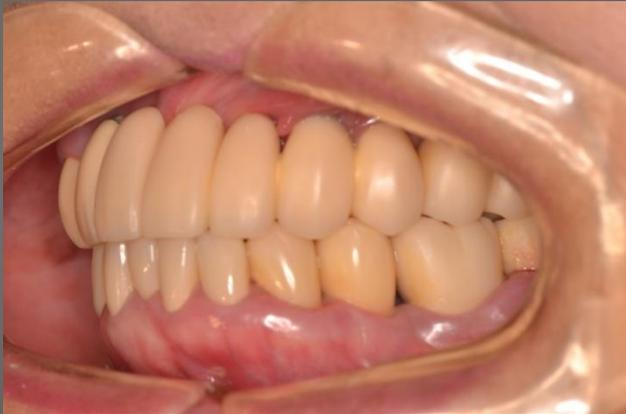

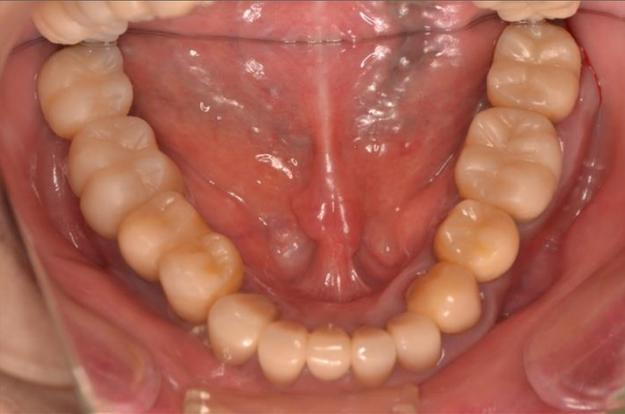

術前→術後パノラマレントゲン写真

